

*Tecnica di ricopertura radicolare
con lembo a scorrimento coronale*



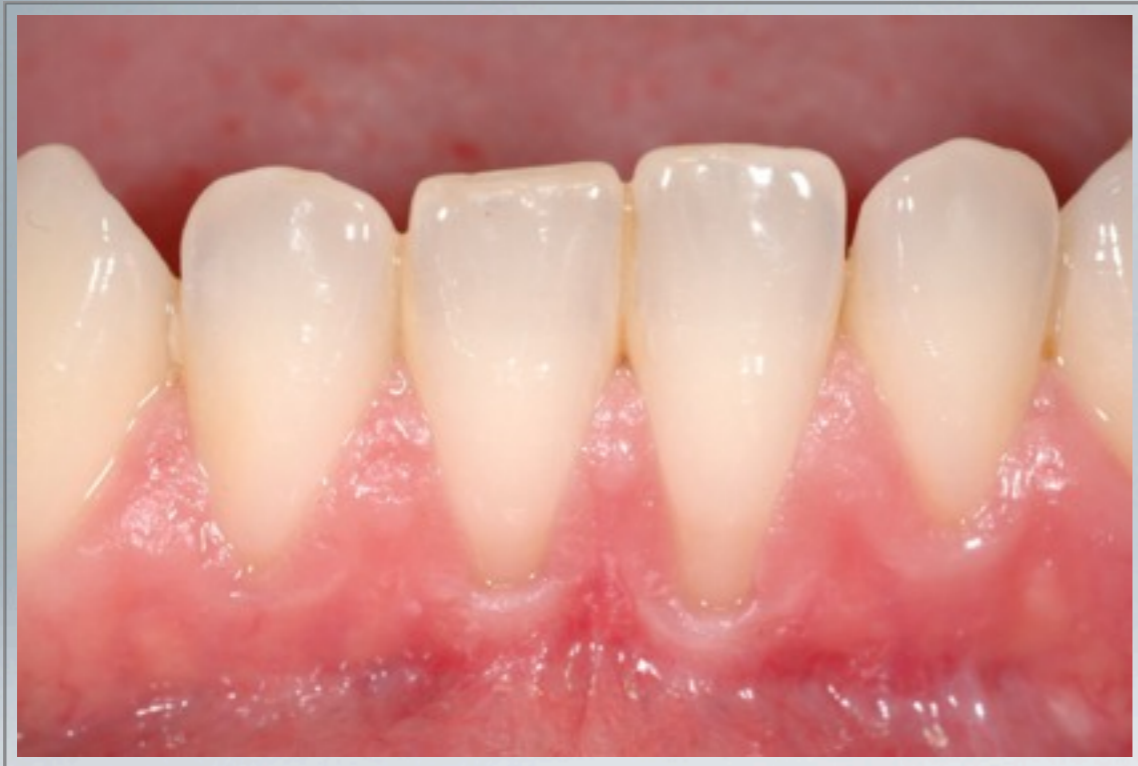

Prima



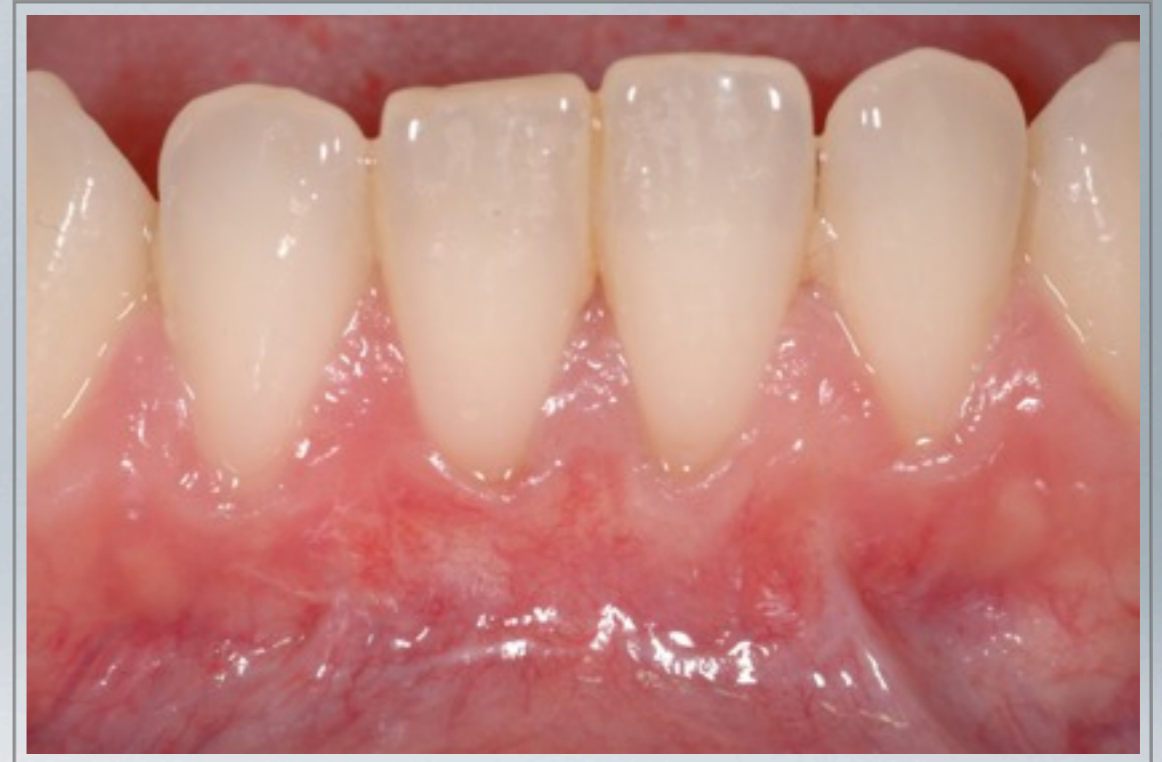

Dopo

Dr. Giuseppe Fiamminghi